EssencialVet
MEDICINA VETERINÁRIA DIAGNÓSTICA

Paciente / Tutor / Espécie / Raça	Idade	Data do exame
Frederico / Bruno / Canina / Buldogue Francês	6 meses	28/07/2026

Médico Veterinário / Empresa Solicitante	Modalidade	Exame
Dra. Ingryd Ketlen / Pet com Pet	US	Abdominal

Bexiga: Com repleção líquida moderada, parede fina medindo 0.33 cm de espessura, mucosa lisa, conteúdo anecogênico e homogêneo normal.

Fígado: Contornos definidos, dimensões preservadas em relação aos limites do gradil costal. Lobulação hepática preservada, com margens afiladas e superfície lisa. Parênquima hepático de ecogenicidade e textura dentro dos limites da normalidade. Arquitetura vascular de aspecto anatômico quanto ao trajeto e calibre dos vasos.

Vesícula Biliar: Com repleção líquida moderada, paredes finas (medindo 0.08 cm de espessura), mucosa lisa, apresentando conteúdo heterogêneo, predominantemente anecogênico, com raros focos puntiformes hiperecogênicos em suspensão e sedimentados na base vesicular, não formadores de sombreamento acústico posterior. Achados sugerem raros cristais.

Baço: De dimensões ligeiramente aumentadas, ultrapassando discretamente o polo caudal do rim esquerdo e a linha média do abdômen, com contornos regulares, bordos afilados, ecogenicidade mantida e ecotextura homogênea. Achados sugerem esplenomegalia discreta.

Estômago: Com paredes normoespessas (medindo 0.33 cm de espessura), padrão em camadas preservado nas porções passíveis de visibilização e peristaltismo evolutivo. Nota-se lúmen preenchido por conteúdo misto, de aspecto hiperecogênico heterogêneo em suspensão e hiperecogênico associado a artefatos de reverberação acústica, limitando a avaliação parietal. Achados sugerem conteúdo alimentar e gasoso.

Alças intestinais: As alças intestinais encontram-se em topografia habitual, com estratificação parietal preservada, contornos regulares, ecogenicidade fisiológica e espessura dentro dos limites normais (duodeno: 0.33 cm; jejuno: 0.35 cm; cólon: 0.18 cm). O peristaltismo está presente e evolutivo, sem alterações relevantes. Achado compatível com padrão intestinal preservado.

Linfonodos: Ausência de linfadenomegalias.

Pâncreas: Área pancreática de aspectos ecográficos mantidos, medindo 0.81 cm de espessura.



Assinado por: Dr. Ailton Arruda CRMV DF 4349

Este documento contém informações de saúde identificáveis que são objeto de proteção legal. Esta informação destina-se ao uso exclusivo da instituição mencionada acima. Se você não for o destinatário, saiba que qualquer divulgação, cópia, distribuição ou utilização do conteúdo dessas informações é proibido e passível de punição dentro da lei.

EssencialVet
MEDICINA VETERINÁRIA DIAGNÓSTICA

Paciente / Tutor / Espécie / Raça	Idade	Data do exame
Frederico / Bruno / Canina / Buldogue Francês	6 meses	28/07/2026

Médico Veterinário / Empresa Solicitante	Modalidade	Exame
Dra. Ingryd Ketlen / Pet com Pet	US	Abdominal

Rim Esquerdo: Em topografia habitual, de dimensões preservadas (medindo 3.85 cm no eixo longitudinal), formato reniforme, contornos regulares e definidos, apresentando discreta heterogeneidade parenquimatosa, com sutil redução da nitidez da definição corticomedular, sem perda significativa da arquitetura interna. Evidencia-se pequena área focal hiperecogênica em região cortical, de limites relativamente definidos, aspecto homogêneo e não expansivo, sem deformação do contorno renal ou sombreamento acústico posterior evidente (medindo cerca de 0.43 x 0.17 cm). Achados indicam discreta alteração estrutural, sugestivo de alteração racial inespecífica e área de fibrose em região cortical, podendo estar relacionada com focos incipientes de mineralização distrófica cortical ou áreas cicatriciais fibroatróficas secundárias a microinfartos corticais crônicos.

Rim Direito: Em topografia habitual, de dimensões preservadas (medindo 4.26 cm no eixo longitudinal), formato reniforme, contornos regulares e definidos, apresentando discreta heterogeneidade parenquimatosa, com sutil redução da nitidez da definição corticomedular, sem perda significativa da arquitetura interna. Evidencia-se pequena área focal hiperecogênica em região cortical, de limites relativamente definidos, aspecto homogêneo e não expansivo, sem deformação do contorno renal ou sombreamento acústico posterior evidente (medindo cerca de 0.36 x 0.30 cm). Achados indicam discreta alteração estrutural, sugestivo de alteração racial inespecífica e área de fibrose em região cortical, podendo estar relacionada com focos incipientes de mineralização distrófica cortical ou áreas cicatriciais fibroatróficas secundárias a microinfartos corticais crônicos.

Adrenais E/D: Esquerda mediu em torno de 1.67 cm de comprimento e 0.31 cm de espessura em polo caudal, margens regulares, formato e ecogenicidade mantida. Direita mediu em torno de 1.01 cm de comprimento e 0.35 cm de espessura em polo caudal, margens regulares, formato e ecogenicidade mantida.

Próstata: Em topografia habitual (pélvica), contornos definidos, superfície lisa, formato bilobado, dimensões preservadas medindo 1.46 x 0.87 cm (comprimento x altura em plano longitudinal), ecogenicidade homogênea e mantida.

Testículos E/D: Tópicos, simétricos, com contornos regulares, parênquima homogêneo, ecogenicidade preservada e linha mediastinal visível. Testículo esquerdo: 1.18 x 0.58 cm; direito: 1.39 x 0.60 cm. Achado compatível com padrão normal.

Assinado por: Dr. Ailton Arruda CRMV DF 4349

Este documento contém informações de saúde identificáveis que são objeto de proteção legal. Esta informação destina-se ao uso exclusivo da instituição mencionada acima. Se você não for o destinatário, saiba que qualquer divulgação, cópia, distribuição ou utilização do conteúdo dessas informações é proibido e passível de punição dentro da lei.

Paciente / Tutor / Espécie / Raça	Idade	Data do exame
Frederico / Bruno / Canina / Buldogue Francês	6 meses	28/07/2026

Médico Veterinário / Empresa Solicitante	Modalidade	Exame
Dra. Ingryd Ketlen / Pet com Pet	US	Abdominal

Impressão diagnóstica:

1. **Vesícula Biliar:** raros cristais;
2. **Baço:** esplenomegalia discreta;
3. **Rim Esquerdo:** discreta alteração estrutural, podendo estar relacionada com alteração racial inespecífica e área de fibrose em região cortical, podendo estar relacionada com focos incipientes de mineralização distrófica cortical ou áreas cicatriciais fibroatróficas secundárias a microinfartos corticais crônicos.
4. **Rim Direito:** discreta alteração estrutural, podendo estar relacionada com alteração racial inespecífica e área de fibrose em região cortical, podendo estar relacionada com focos incipientes de mineralização distrófica cortical ou áreas cicatriciais fibroatróficas secundárias a microinfartos corticais crônicos.



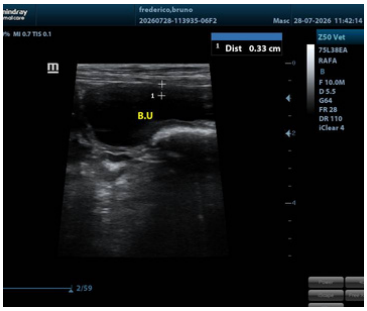
Assinado por: Dr. Ailton Arruda CRMV DF 4349

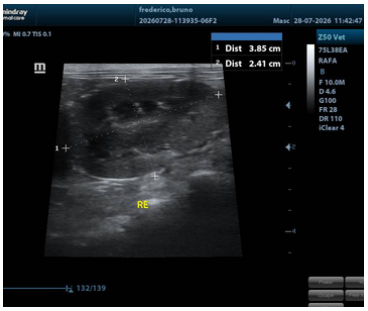
Este documento contém informações de saúde identificáveis que são objeto de proteção legal. Esta informação destina-se ao uso exclusivo da instituição mencionada acima. Se você não for o destinatário, saiba que qualquer divulgação, cópia, distribuição ou utilização do conteúdo dessas informações é proibido e passível de punição dentro da lei.

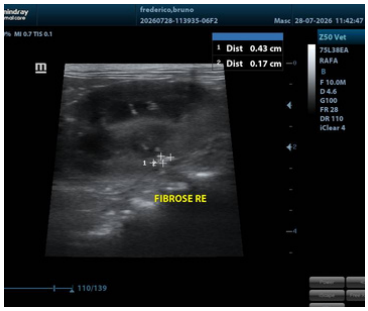
EssencialVet
MEDICINA VETERINÁRIA DIAGNÓSTICA

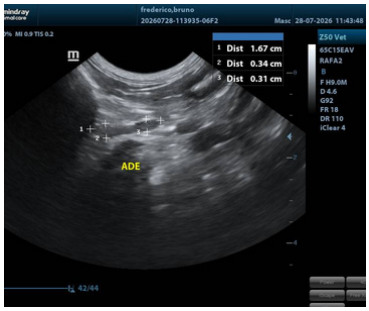
Paciente / Tutor / Espécie / Raça	Idade	Data do exame
Frederico / Bruno / Canina / Buldogue Francês	6 meses	28/07/2026

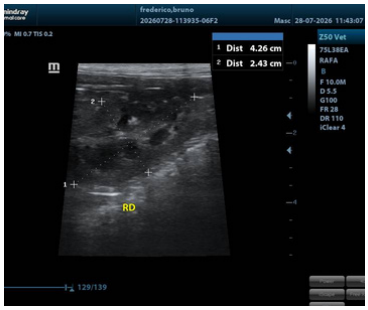
Médico Veterinário / Empresa Solicitante	Modalidade	Exame
Dra. Ingryd Ketlen / Pet com Pet	US	Abdominal

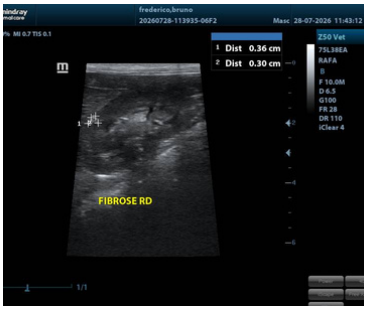


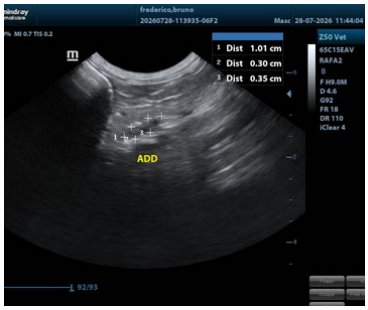


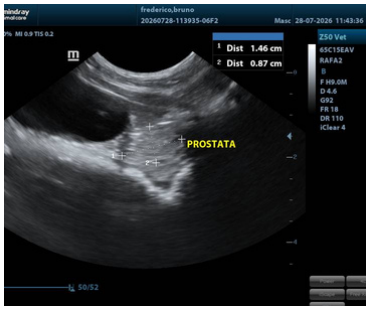


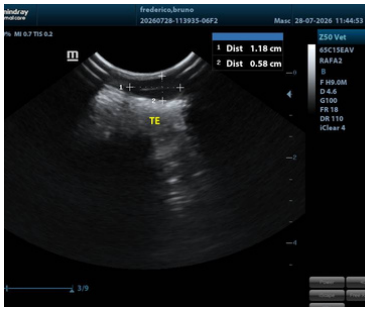


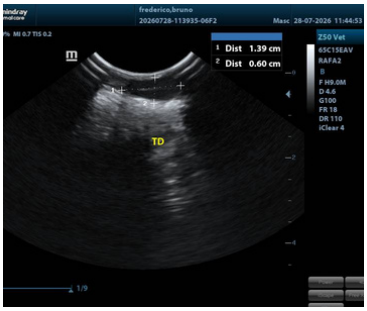


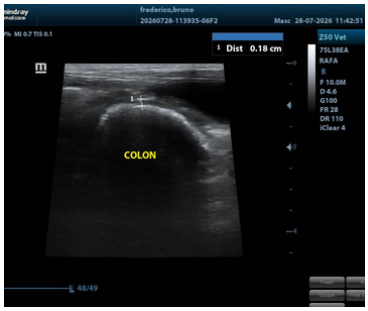


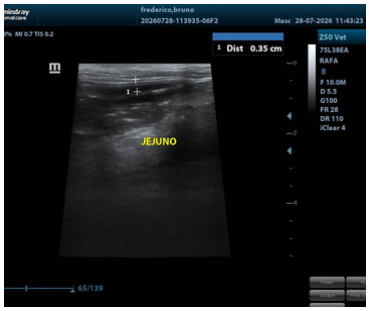


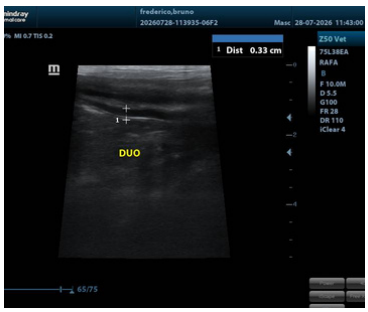


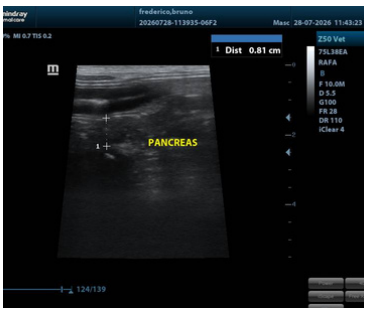


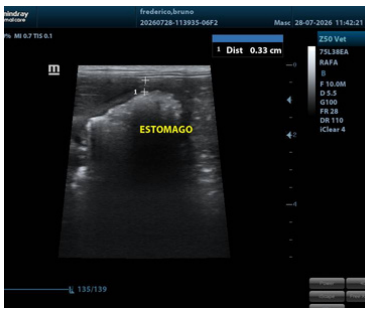


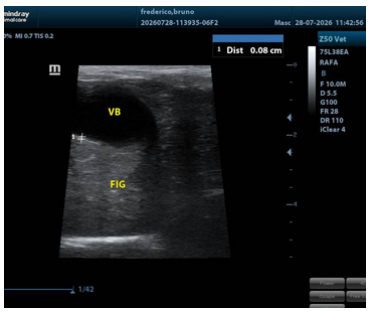










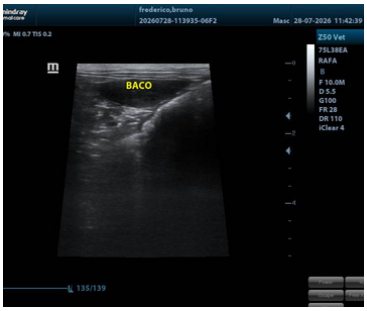


Dr. Ailton Arruda - CRMV-DF 4349
CNPJ: 58.445.430/0001-05
AILTON ARRUDA - MEDICINA VETERINARIA DIAGNOSTICA

EssencialVet
MEDICINA VETERINÁRIA DIAGNÓSTICA

Paciente / Tutor / Espécie / Raça	Idade	Data do exame
Frederico / Bruno / Canina / Buldogue Francês	6 meses	28/07/2026

Médico Veterinário / Empresa Solicitante	Modalidade	Exame
Dra. Ingryd Ketlen / Pet com Pet	US	Abdominal



Dr. Ailton Arruda - CRMV-DF 4349
CNPJ: 58.445.430/0001-05
AILTON ARRUDA - MEDICINA VETERINARIA DIAGNOSTICA